

札幌皮膚病理診断科ニュース

2011年2月号



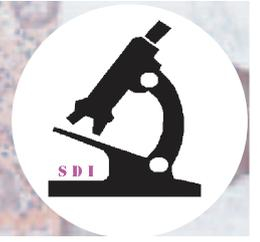

WHAT'S NEW

中山大子先生(虎の門病院病理部)が研修にいらっしやいました
2010年12月1日～29日

1ヶ月と短期間でしたが、真冬の北海道で、熱い研修期間となったことと思います。今後益々のご活躍を楽しみにしております。

研修の受け入れは2014年3月までです。まだ若干の空きがございますので、ご希望のある方はお早めにお問い合わせください。

お問い合わせ先：Ackerman記念札幌皮膚病理研究所
電話・FAX 011-756-7588
メール office@ackermansidp.jp 担当：岡和田



2011年開催予定セミナー

2011年開催のセミナーが決定しました。詳細は決まり次第随時お知らせいたします。

皮膚と病理の専門医試験対策 皮膚病理学の入門編

★皮膚病理講座 基礎編

第13回 東京会場 6月25日(土)～26日(日)

第14回 神戸会場 7月17日(日)～18日(祝)



皮膚病理に必要な基礎知識(正常組織、臨床・病理用語)と、各種皮膚疾患の病理組織像を「あたらしい皮膚科学」(清水宏著)に沿って解説するします。「皮膚病理が苦手」「興味はあるけど、どう勉強していいかわからない」「皮膚病理の指導法を知りたい」という皆様に役立つセミナーです。過去の専門医試験問題の解説も行うので、皮膚科・病理専門医の試験前に知識の整理をしたいという方に最適です。

パターン分類とアルゴリズム分析診断法を学ぶ 皮膚病理診断への第一歩

★皮膚病理講座 診断編

神戸初開催 第4回 神戸会場 9月18日(日)～19日(祝)

第5回 東京会場 10月9日(日)～10日(祝)



1.各種皮膚疾患の病理組織像を理解する。2.皮膚病理診断学の3要素、診断基準項目、診断のてがかり、そして鑑別診断を具体的に把握する。3.「絵あわせ診断法」のために必要な病理組織像を覚え、「パターン分類とアルゴリズム分析診断法」を理解する。2日間の講義で、この3つの目標をクリアします。

いずれのセミナーもまだ参加受付していません。
詳細は準備ホームページに掲載しておりますので、ぜひご確認ください。

<http://www.ackermansidp.jp/>

HAPPY BIRTHDAY



1月13日

事務職員 横山さんのお誕生日をお花とケーキでお祝いしました。

入社して半年が過ぎました。これからの1年がさらに飛躍の年になりますように！
お誕生日おめでとうございます。

今月の症例

43才、男性 生検部位：右膝
臨床診断：膝蓋部黄色腫？ 病理組織診断：Tuberous xanthoma



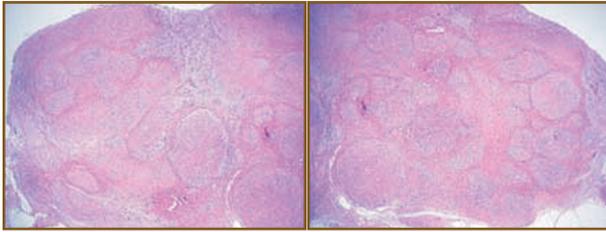

←真皮から皮下脂肪組織にかけて、境界明瞭な病変がある



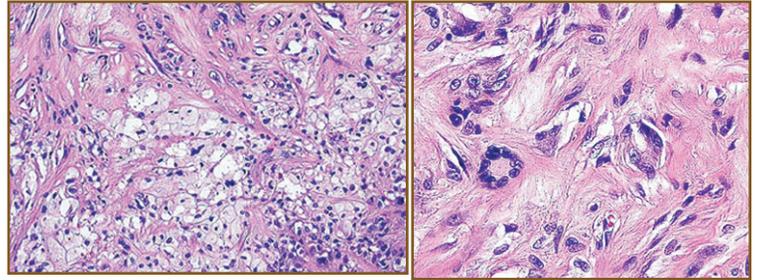

←膠原線維の増加と泡沫細胞の浸潤が混在している。

↑病変を構成する細胞は組織球が主体で、泡沫細胞や多核巨細胞など多彩な像を示している。

セミナー情報

終了間近!



認定NPO皮膚病理発展推進機構 主催

オーガナイザー 福本隆也先生 (奈良県立医科大学皮膚科 講師)

◆ 第4回インターネット皮膚病理診断検討会 ◆

2011年1月26日(水) から座長のとりまとめが始まります。

注目の症例をいくつかご紹介いたします。

演題004

「右頬部腫瘍」

症例：40歳、女性。
病歴：1ヶ月前に右頬の腫瘍に気づき、形成外科にて切除。病理検査の結果、悪性を疑われ、皮膚科紹介受診。切除断端が陽性であり、残存腫瘍を切除。形成外科および皮膚科で切除した標本両方を提示する。



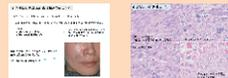

演題012

「左母指爪甲の色素線条」

症例：60代、男性
病歴：4年前より、左母指に黒色の色素線条を自覚。初診時臨床所見：左母指に幅4mmの黒色の色素線条。色調・幅均一で、爪甲破壊なし。Hutchinson's sign (-)。ダーモスコピーでも、各線条の幅や色調の濃さは均一で、途絶・先細りなし、micro-Hutchinson's sign(-)。手術所見：色素線条辺縁で爪甲を部分抜爪(標本HE1)。下床の爪床に不整形の色素斑を認め、色素斑辺縁で、爪床と爪母を短冊状に切除(標本HE2)。



演題006

「両肘に集簇する紅色結節を生じた1例」

症例：40代女性
臨床診断：皮膚筋炎
現病歴：平成22年5月より左の手指関節痛を主訴に整形外科を受診。慢性関節リウマチを疑われ6月当院リウマチ科を紹介受診となる。リウマチは否定されたが、その際手指と両肘の皮疹を指摘され、7月中旬当科紹介受診となる。初診時両肘に集簇した紅色?暗赤色の結節と右中指先端腹側に腫脹と皮下結節を認めた。



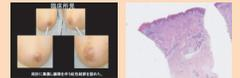

□□□□□□□□

検索

閲覧申込は、
<http://www.npo-jdpo.org>

発行：札幌皮膚病理診断科

〒001-0018 札幌市北区北18条西3丁目2-21 TEL: 011-756-4810 FAX: 011-756-4842

e-mail: office@sapporo-dermpath.com website: <http://www.sapporo-dermpath.com> 編集担当：高野 敦子